

Een circinaire spinnenbeet

Dario Ahangari

Assistent dermatologie, UCLouvain

Een 36-jarige man wordt door zijn huisarts verwezen wegens een solitair huidletsel (**Figuur 1**) dat enkele dagen geleden ineens is verschenen op zijn rechterarm. De patiënt is voorts kerngezond en zijn voorgeschiedenis is negatief.

Hij vertoont een pijnlijk, niet-jeukend huidletsel en heeft 's nachts enkele rillingen gehad. Hij is recentelijk niet op reis geweest. Wel heeft hij enkele dagen geleden een insectenbeet gevoeld en meteen daarna heeft hij in de badkamer een spin van 4-5cm gevonden.

Het bloedonderzoek toont geen bijzonderheden. Een uitstrijkje is steriel. Toch schrijven we antibiotica voor gezien de plaatselijke warmte en de systemische symptomen. ■



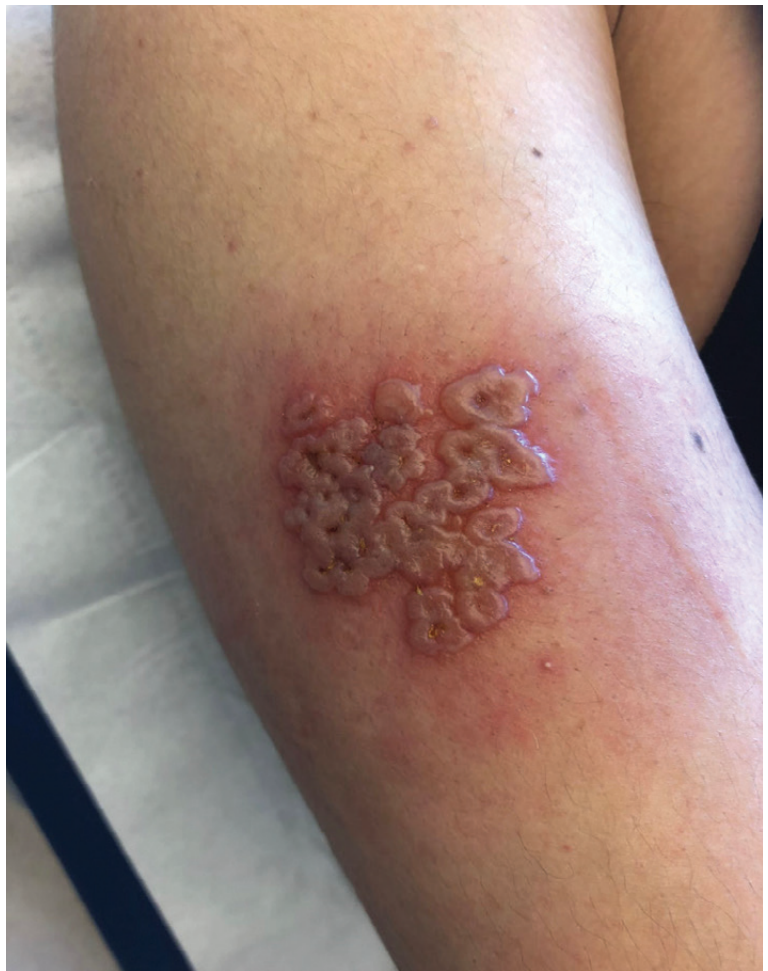

Figuur 1:

Huidletsel op de rechterarm, dat enkele dagen geleden acuut is opgekomen.